

# Клинический пример

Кафедра неонатологии и  
неонатальной реанимации  
ФП и ФПО

Интерн

Иванова Анастасия  
Юрьевна

Куратор доцент к.м.н.  
Софронова Людмила  
Николаевна

# Мальчик Б.

Гестационный возраст 39 недель

Оценка по шкале Апгар 8\9 баллов

Масса тела : 3340

Длина 52 см

Окружность головы 35 см

Окружность груди 34 см

Матери 43 года

Настоящая беременность 5, роды 3

Предыдущие беременности:

1- 1992 год м/а

2- 1994 год – срочные роды( мальчик, Здоров)

3- 1998 год - срочные роды (девочка, здорова)

4- 2014 год – спонтанный выкидыш в 12 недель

# Состояние в роддоме:

Состояние удовлетворительное с рождения . **Иктеричность на 2 сутки жизни, билирубин на 3 с.ж. – 254 мкмоль/л**  
**Склеры субиктеричные, кожные покровы иктеричные с зеленоватым оттенком.** Живот мягкий, печень +2 см.  
Неврологически без особенностей. С 4х суток- на ПИТ, фототерапия и ИТ

# БИОХИМИЧЕСКИЙ АНАЛИЗ КРОВИ

	Ві	Пр.би л	АЛТ	АСТ	СРБ	ПКТ	НА	К	Са	мочеви на	О.бело к	
12 с. ж	141,5	15,6	17	24	406	>10	133	5,2	1,25			
13 с. ж	117	12,1										
20 с. ж			16	27	отр	отр				3,9	49	

# КЛИНИЧЕСКИЙ АНАЛИЗ КРОВИ

	эр	Rt	HGB	ЦП/Ht	PLt	WBC	п	с/я	лим	мон	эоз	Соэ	
10сж	2,8		<b>100</b>	1,07/26,8	<b>1008</b>	15,7	7	42	34	17		<b>41</b>	
14сж	2,2	<b>26</b>	<b>75</b>	1,03/20,5	597	15,6	5	57	26	7	5	<b>72</b>	Анизоцитоз, пойкилоцитоз, эритрономобласты 3:100
16сж	3,0		<b>99</b>	0,99/27,6	649	11,9	7	45	36	6	6	<b>54</b>	Анизоцитоз, полихроматофилы
20сж	3,1	<b>20</b>	<b>98</b>	0,95/27,9	581	11,1	1	52	34	8	5	<b>43</b>	Анизоцитоз, полихроматофилы, пойкилоцитоз
23сж	3,3	<b>16</b>	<b>108</b>	0,99/30,1	<b>928</b>	9,8	1	28	57	7	7	<b>32</b>	Анизоцитоз, полихроматофилы, пойкилоцитоз
26сж	2,9		<b>97</b>	1/26,5	<b>717</b>	11,2	3	26	51	11	9	<b>19</b>	Анизоцитоз, полихроматофилы, пойкилоцитоз

# АНАЛИЗ КРОВИ НА TORCH- ИНФЕКЦИИ

	CMVpe б	TOXOpeб	HSV1,2peб	Rub peб	CMV мать	TOXO мать	HSV1,2 мать	Rub мать
IgM	отр	отр	отр	отр	отр	отр	отр	отр
IgG	пол2,9	отр	пол27	пол 171	пол2,8	отр	пол 31	пол 348

## АНАЛИЗ КРОВИ И МОЛОКА НА АНТИТЕЛА

Антитела по АВО в крови и молоке на 5 с.ж –

отр. **Антитела анти-Е – по системе резус в**

**крови на 7с.ж. –в значительном**

**количестве, в молоке – 1:2**

Группа крови матери O(I) Rh +

Группа крови ребенка A(II) Rh+

# Лечение в роддоме

Вскармливание энтеральное – смесь по 90\*7раз.

АБТ(ампициллин с 17.06 ),ИТ(5% глюкоза, магnezия) и ФТ.

Не вакцинирован БЦЖ – м\о, п\геп В – Энджерикс 09.06.16 с 203706

**Переводится в ДГБ № 17 на 9 с.ж. с Диагнозом:**

•ГБН по Rh-E фактору , желтушно- анемическая форма, средней тяжести, течение затяжное.

• Риск ВУИ

## Состояние при поступлении

Состояние средней тяжести за счет течения , гипербилирубинемии, умеренной неврологической симптоматики. На полном энтеральном питании из рожка.

Кожные покровы **иктерично-эритематозные.**

Печень +2,5 см

# СОСТОЯНИЕ В ДИНАМИКЕ

Нарастание анемии (Hb до 75 г/л), что потребовало гемотрансфузии, с положительным эффектом, неврологически- мышечный тонус и рефлексы более живые, без очаговой неврологической симптоматики.

Приложен к груди 23.06.16

# Осмотры специалистов( продолжение)

**Аудиолог** – 8.07( 29 сж)– КСВП и ЗВОАЭ зарегистрированы справа и слева

**Невролог** -от 21.06( 13 сж)- Диагноз : без неврологической патологии.

В динамике: от 29.06( 20 сж)-Диагноз: Перинатальное поражение ЦНС гипоксического генеза, о. период, с/м мышечной дистонии

# Лечение( продолжение)

Получал:

1. Антибиотикотерапию(ампициллин с 17.06-20.06, гентамицин с 19.06 по 23.06, цефтазидим с 20.06 по 23.06, меронем с 23.06 по 02.07, ванкомицин 23.06- 2.07)
  2. Противогрибковую терапию(дифлюкан с 23.06- 2.07)
  3. Фототерапия с 18.06 по 22.06, урсофальк( 19.06-26.06 )),  
ГТ№1 от 23.06(14сж)
1. Питание : грудное молоко с 14 сут. жизни

# Лечение( продолжение)

Получал:

Антибиотикотерапию(ампициллин с 17.06-20.06, гентамицин с 19.06 по 23.06, цефтазидим с 20.06 по 23.06, меронем с 23.06 по 02.07, ванкомицин 23.06- 2.07)

Противогрибковую терапию(дифлюкан с 23.06- 2.07)

Симптоматическое (фототерапия с 18.06 по 22.06, урсофальк( 19.06-26.06 )), ГТ№1 от 23.06(14сж)

Питание : грудное молоко с 14 сут. жизни

# ВЕСОВАЯ КРИВАЯ

дата	вес	рост	Окр. головы	Окр. груди
При рождении	3340	52	35	34
При поступлении	3230	50	34,5	33
3 нед	3650 (+310)		36(+1,5)	35(+2)

Вывод: гармоничное развитие



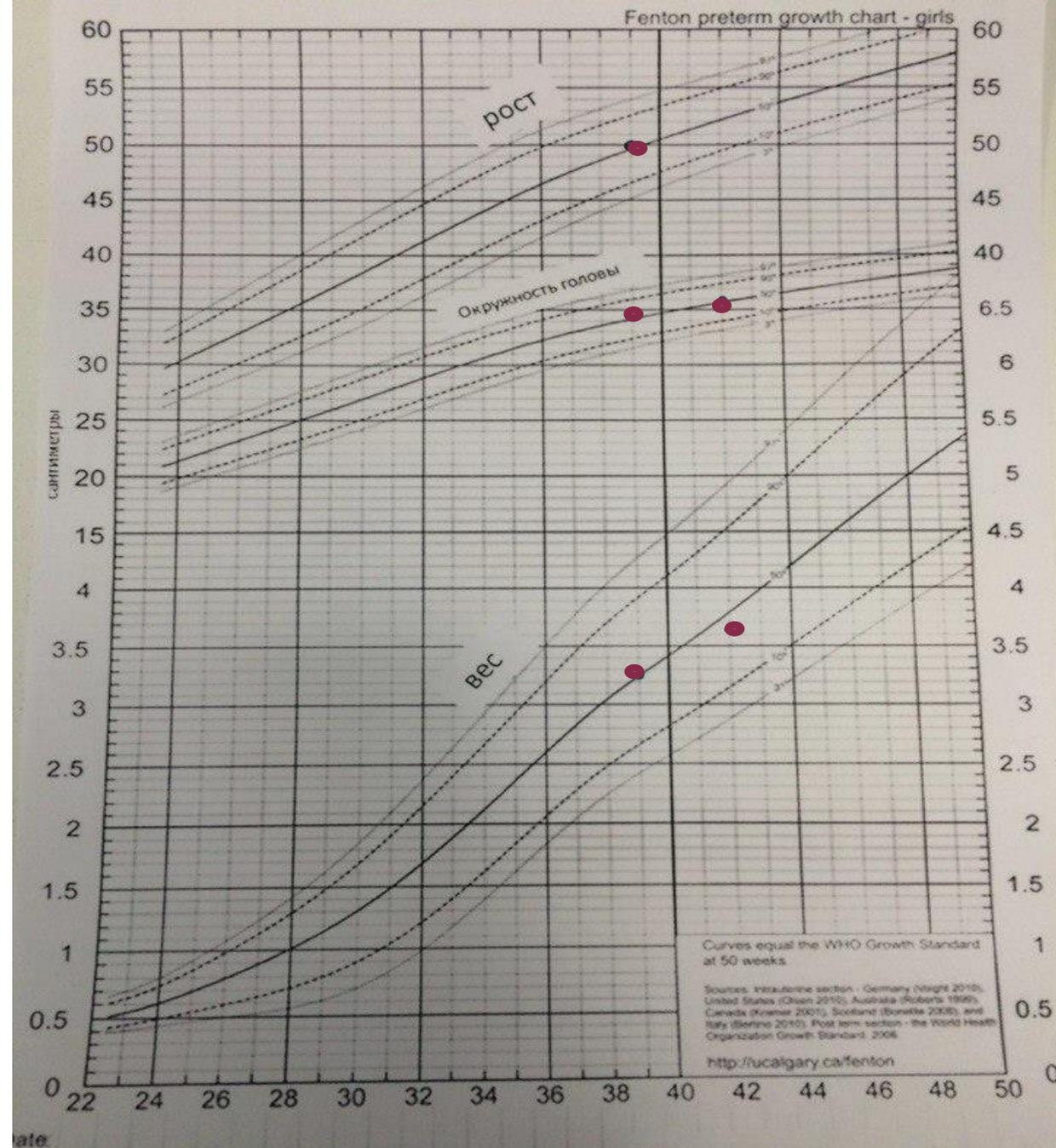

Выписывается на 26 сж в удовлетворительном состоянии  
с весом 4020

**С диагнозом:**

Перинатальное гипоксически-ишемическое поражение  
ЦНС, п/о период, с/м мышечной дистонии

ГБН по редким факторам, желтушно-анемическая форма,  
тяжелое течение . Гемотрансфузия №1 от 24.06.16

Сопутствующие: ИСПП ( эп№ 69275)

СПАСИБО ЗА ВНИМАНИЕ!